

**Cardiologie**

Télédiagnostic  
Dr Thibault RIBAS, DipECVIM (Cardiology)

**Chirurgie**

Dr Hervé BRISSOT, DipECVS  
Dr Tiffany PEREIRA, assistante  
Dr Anouk ADALSBURG, assistante

**Dentisterie - Stomatologie**

Dr Nicolas GIRARD, DipEVDG  
Dr Federica FIETTA, ResEVDG

**Imagerie Médicale**

Dr Laurent COUTURIER, DipECVDI  
Dr Julien FRITZ, DipECVDI  
Dr Delphine RAULT, DipECVDI  
Dr Eddy CAUVIN, DipECVS  
Dr Julie BESSON, ResECVDI

**Médecine Interne**

Dr Elsa EDERY, DipECVIM  
Dr Cécile DOR, DipECVIM  
Dr Axelle FREVILLE  
Dr Corentin TREICH, assistant  
Dr Manon DAVID, assistante  
Dr Alexandra SCHLACHET, assistante  
Dr Marie VANDECRUYS, assistante

**Neurologie - NeuroChirurgie**

Dr Jérôme COUTURIER, DipECVN  
Dr Magdalena OLENDER, ResECVN

**Biologie Médicale Azurvet-Lab**

Dr Benoît RANNOU, DipACVP, DipECVCP  
Dr Marco ZINGARIELLO, ResACVP

Service d'Imagerie Médicale

COMPTE RENDU D'ECHOGRAPHIE

Dossier N°132872 - 12/10/2022

Dolly - labrador x beagle FC Né le 200€  
Vétérinaire traitant: Dr Robyns

**Description**

**Foie :**

- \* Taille augmentée, bords lobaires fins, parenchyme homogène hyperéchogène.
- \* Structures vasculaires et périportales d'aspect usuel. Veine porte de diamètre normal, distribution usuelle des efférentes hépatiques.
- \* Conduit cholédoque et papille de taille et aspect usuels.
- \* Vésicule biliaire modérément dilatée, de paroi fine et contenu 80% de boue biliaire mobile.
- \* NL hépatiques de taille augmentée (20mm) avec hétérogène partiellement kystique mais majoritairement tissulaires.
- \* lésion entre la veine porte et le pancréas, rond de 19x12mm, aspect similaire aux NL hépatiques : autre NL hépatique ou gastrique.

**Tube digestif :**

- **Estomac** : paroi d'épaisseur usuelle, structure en couches d'aspect usuel. On note une zone ventrale dans le corps avec la proéminence d'un repli 11x12mm avec perte focale de structure en couches
- **Intestin grêle** (duodénum, jéjunum, iléon, jonction iléocolique) : paroi d'épaisseur usuelle, structure en couches d'aspect usuel.

- **Colon** paroi d'épaisseur usuelle, contenu normal.

**Nœuds lymphatiques** mésentériques (gastriques, jéjunaux et coliques) discrètement épais (5mm), aspect similaire aux hépatiques

**Pancréas** (lobes D, G et corps) : régulier, fin et relativement homogène.

**Rate** : Parenchyme homogène, taille augmentée.

**Reins** : contours réguliers, échogénicité habituelle, jonction cortico-médullaire marquée, absence de pyélectasie, absence de lithiase.

**Glandes surrénales** : épaisseur augmentée (G 12-13mm - D 11mm), forme conservée.

**Vessie** : modérément remplie par un contenu anéchogène. Paroi fine.

Très discret épanchement péritonéal non ponctionnable. Séreuses et péritoine fins d'aspect normal. NL iliaques 7mm aspect similaire aux hépatiques.

**Conclusion**

Polyadénomégalie majoritairement tissulaire +/- kystique : hépatique >> gastrique, mésentérique, iliaque  
Hépatomégalie hyperéchogène : surcharge, hépatite chronique, infiltration tumorale.

80% de boue biliaire mobile dans la vésicule.

Splénomégalie homogène : hyperplasie, réactionnelle (maladies vectorielles notamment), infiltration tumorale.

Acréonomégalie bilatérale : Cushing hypophysaire, hyperplasie.

Lésion pariétale focale dans le corps de l'estomac : granulome, polype, inflammatoire, néoplasique bénin ou malin débutant.

Très discret épanchement péritonéal non ponctionnable.

**Cystocentèse.**

*Ponction foie/ rate/NL hépatiques et cholecystocentèse.*

Nous restons à votre disposition pour tout renseignement complémentaire (04 97 10 07 10 ou j.fritz@azurvet.fr).

En vous remerciant pour votre confiance, veuillez accepter nos meilleures salutations.

**Julien FRITZ**

Docteur vétérinaire, DipECVDI, Spécialiste en Imagerie Médicale

Dolly - labrador x beagle FC Né le 2008  
 Vétérinaire traitant: Dr Robyns



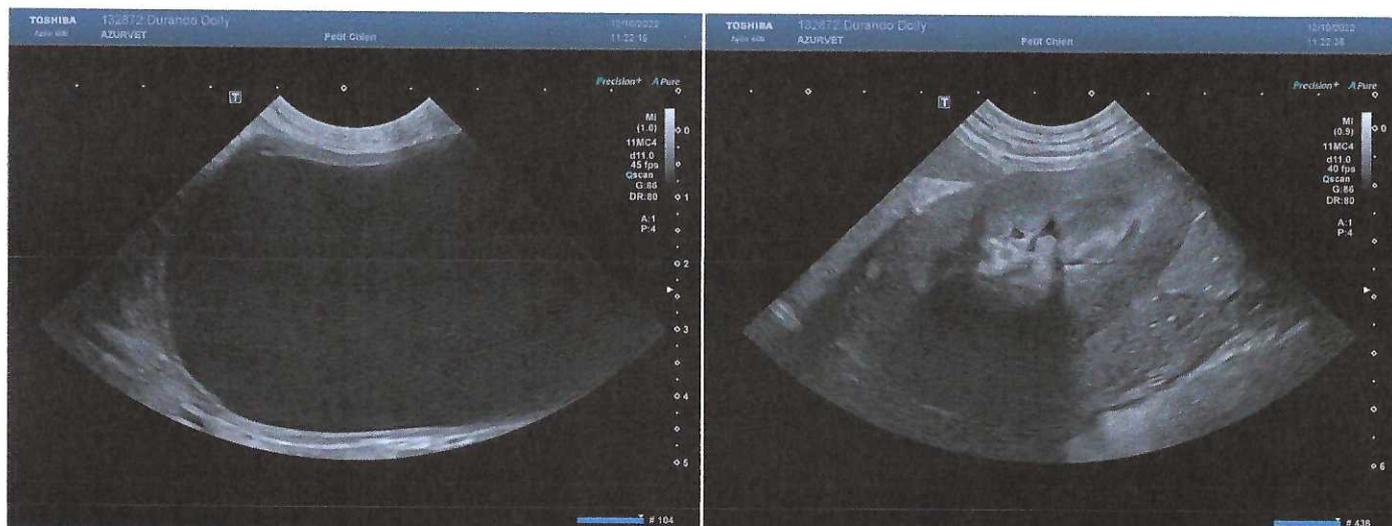

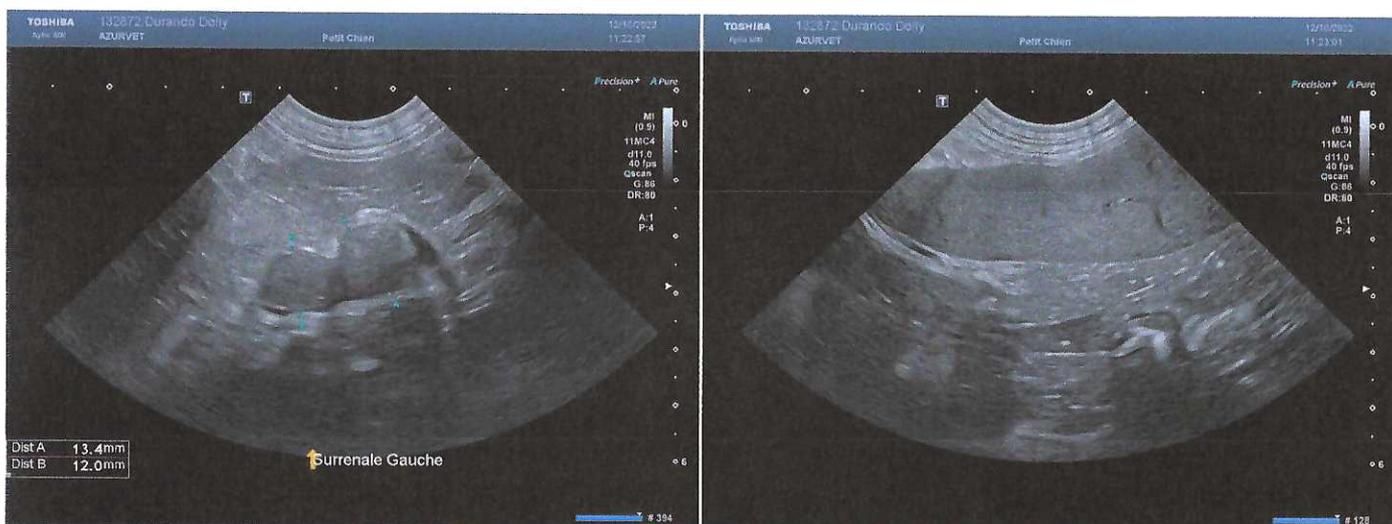

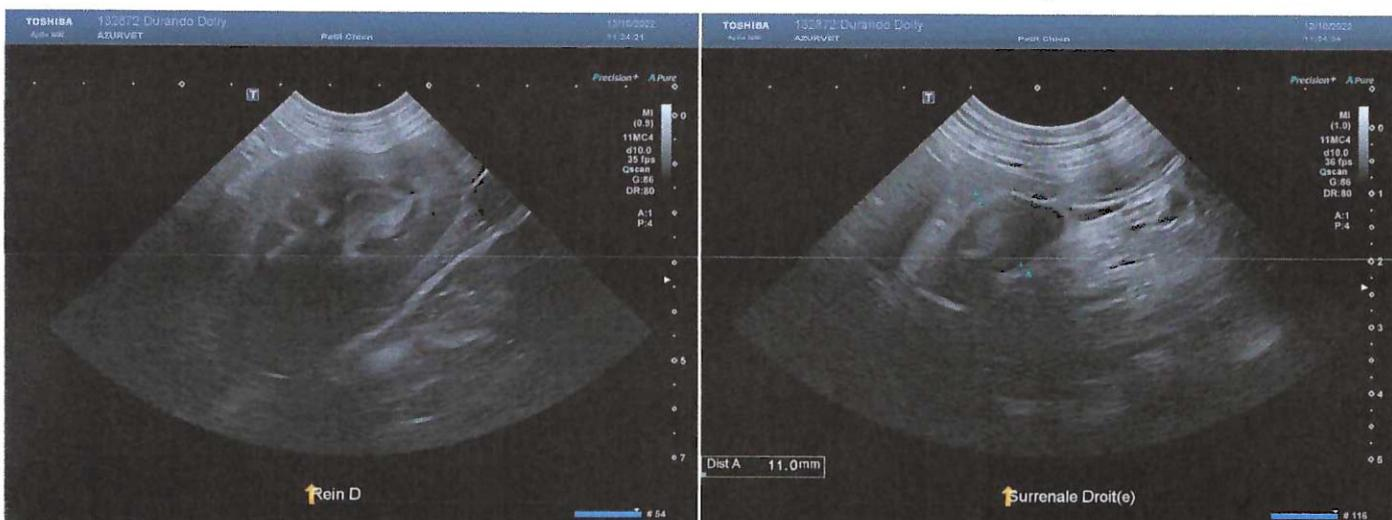

Dolly - labrador x beagle FC Né le 2008  
 Vétérinaire traitant: Dr Robyns



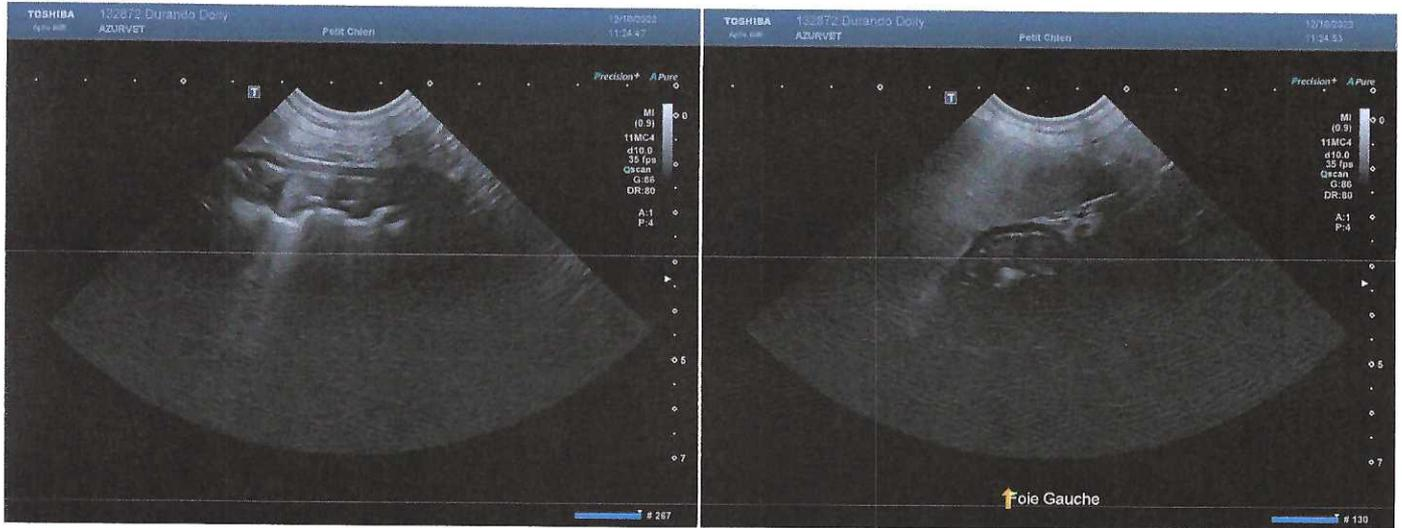

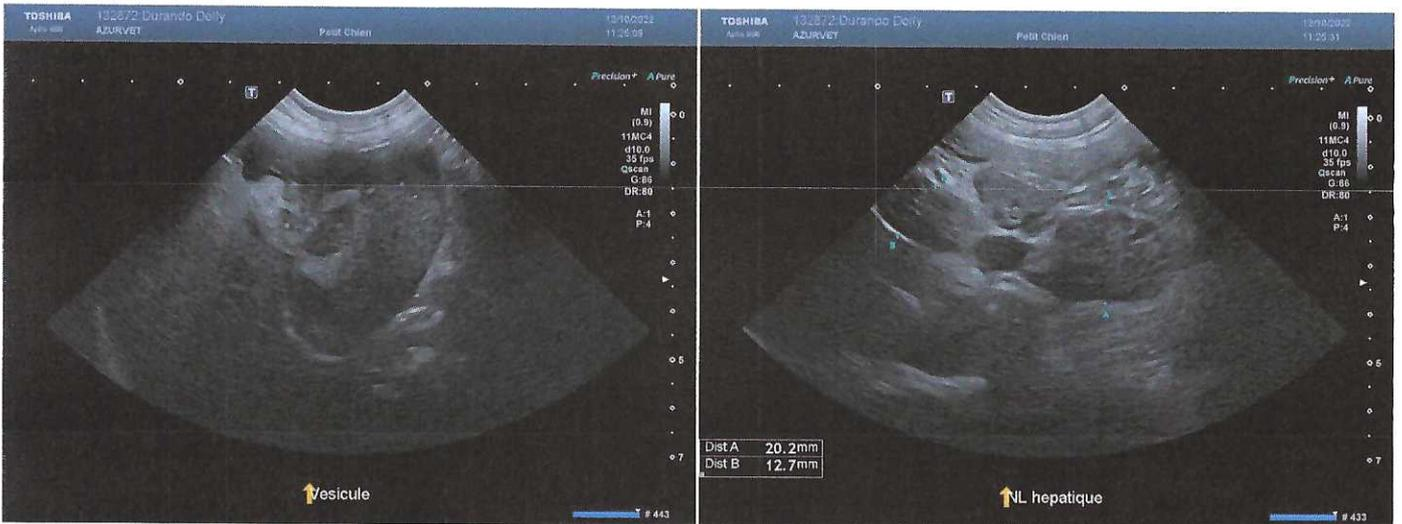

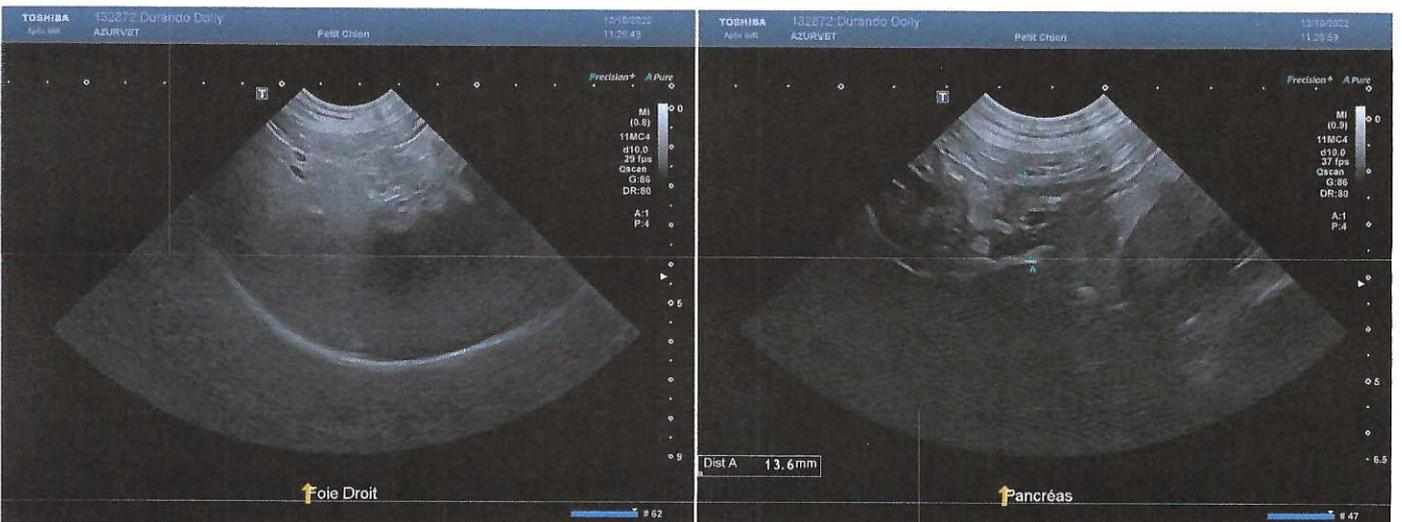

Dolly - labrador x beagle FC Né le 2008 -  
Vétérinaire traitant: Dr Robyns



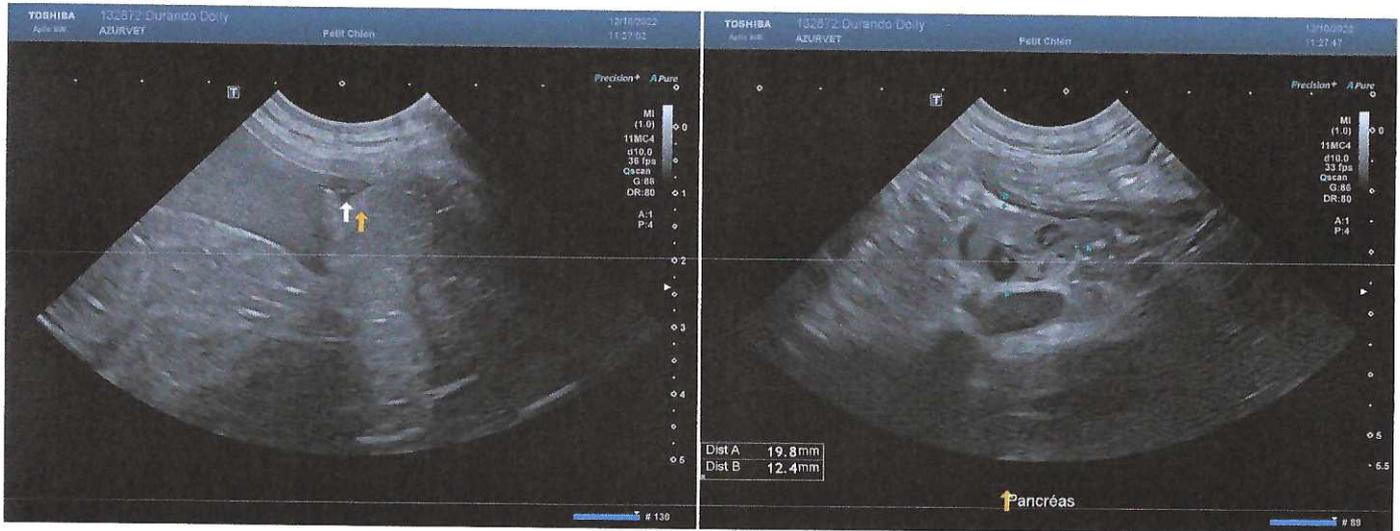

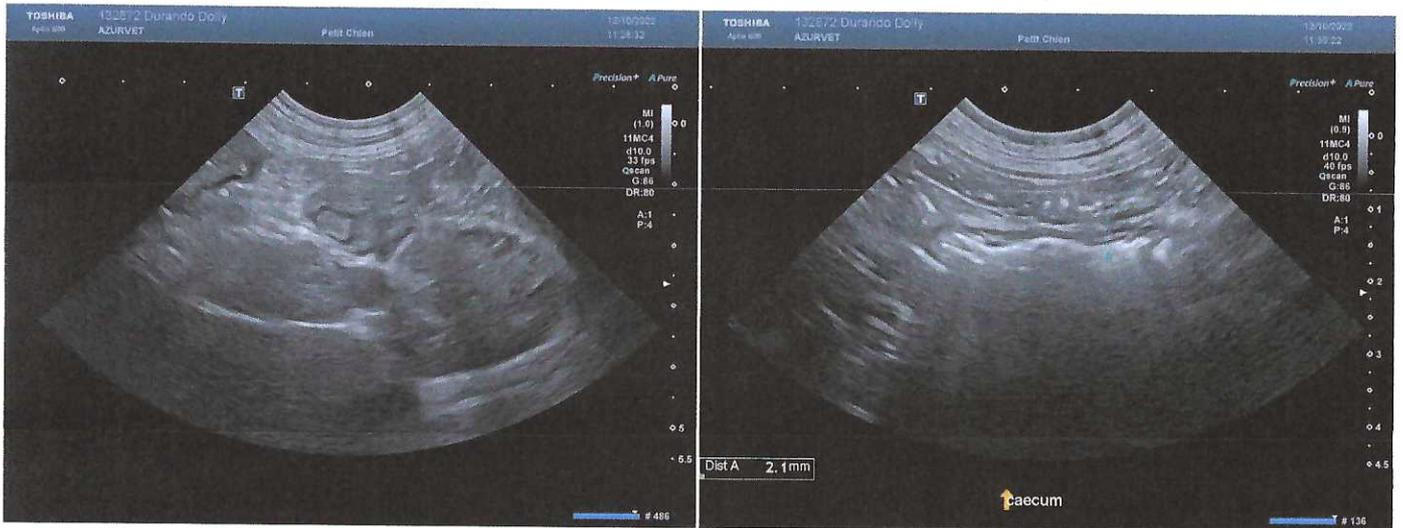

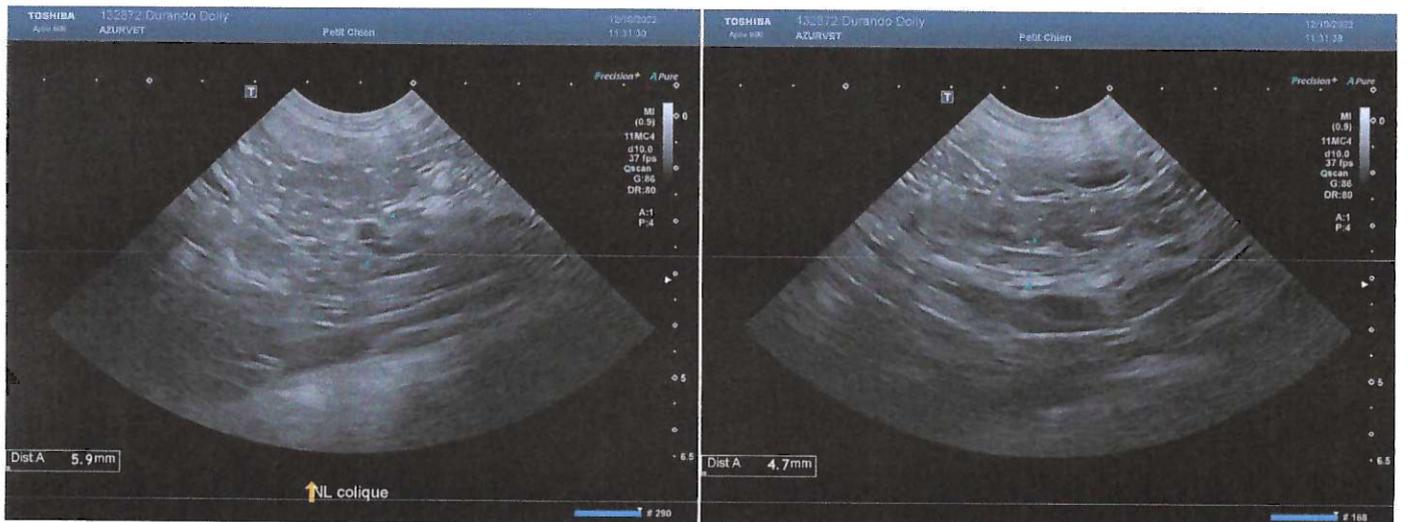

Dolly - labrador x beagle FC Né le 2008  
Vétérinaire traitant: Dr Robyns

